

開咬（奥歯が咬んでも前歯は接触しない）

一顎関節の吸収に起因すると考えられる成人開咬のケース

マルチブラケット装置装着時：21歳6か月、装置撤去時：23歳3か月 女性
（マルチブラケット治療開始前に上顎側方拡大装置を使用）

【治療開始前】



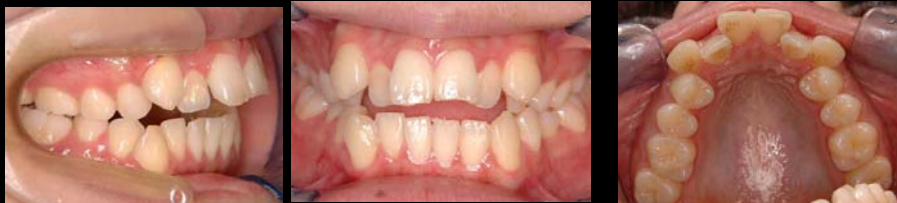

【治療終了時】



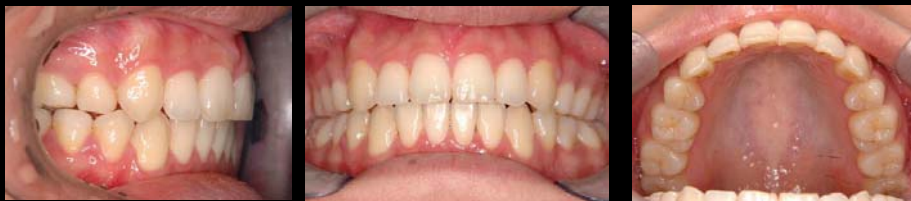

使用装置：Damon3（2007～2010年まで使用していた装置）

【治療開始初期】



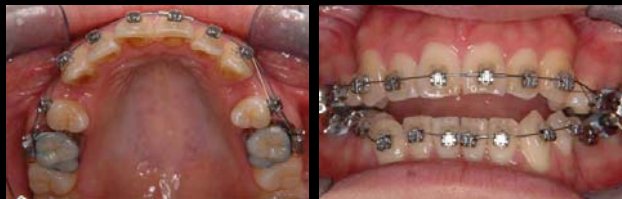

《上顎のみ左右の小さな奥歯2本の抜歯を併用》

【治療後半顎間ゴム使用】



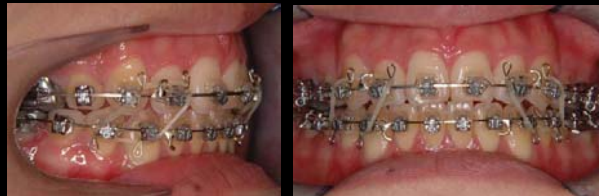

【初診時CT画像で顎関節に吸収（ダメージ）が認められた】

CT画像→

