

上顎前突（上顎左右小臼歯抜歯併用）

ー上顎のみ小臼歯抜歯併用した高校生のケースー

治療開始時：15歳0か月，動的治療終了時：18歳3か月 女性

【治療開始前】



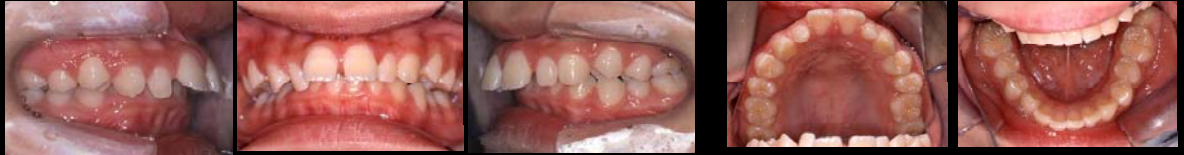

【装置装着時】



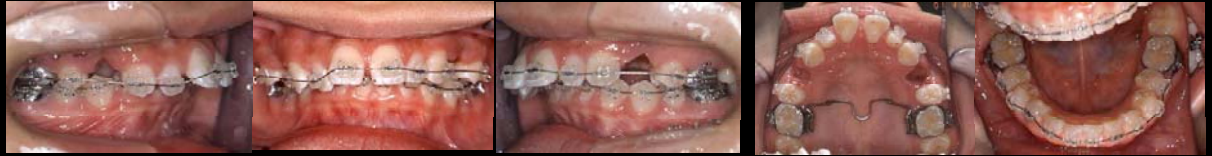

【治療終了時】

